

GINECOLOGÍA Y OBSTETRICIA EN IMÁGENES

Entrecruzamiento de cordones en embarazo gemelar monoamniótico

[Intertwining of cords in monoamniotic twin pregnancy]

Osvaldo Reyes

Departamento de Ginecología y Obstetricia. Maternidad del Hospital Santo Tomás, Ciudad de Panamá, Panamá;

Resumen

Paciente de 30 años con embarazo gemelar monocorial monoamniótico de 33 4/7 semanas, que es admitida para interrupción del embarazo. Se envía para cesárea electiva y al momento del nacimiento, se descubre un entrecruzamiento de los cordones, como se muestra en la foto.

ABSTRACT

30 year old female patient with monochorionic monoamniotic twin pregnancy of 33 4/7 weeks, who is admitted for termination of pregnancy. She is sent for elective caesarean section and at the time of delivery, an intertwining of the cords is discovered, as shown in the picture.

Autor correspondal

Osvaldo Reyes
oreyespanama@yahoo.com

Palabras claves

embarazo gemelar, entrecruzamiento de cordones.

Key words

twin pregnancy, cords intertwined.

Fecha de Recibido

14 de agosto de 2022

Fecha de Publicación

25 de agosto de 2022

Reproducción

Artículo de acceso libre para uso académico personal e individual. Prohibida reproducción para otros usos o derivado.

Conflictos de interés

Los autores declaran no tener conflictos de interés y haber seguido los protocolos bioéticos. Se obtuvo consentimiento informado de los pacientes para este trabajo.

Financiamiento

Los autores declaran no tener fuentes externas de financiamiento asociados a este trabajo.

Tabla 1. Entrecruzamiento de cordones

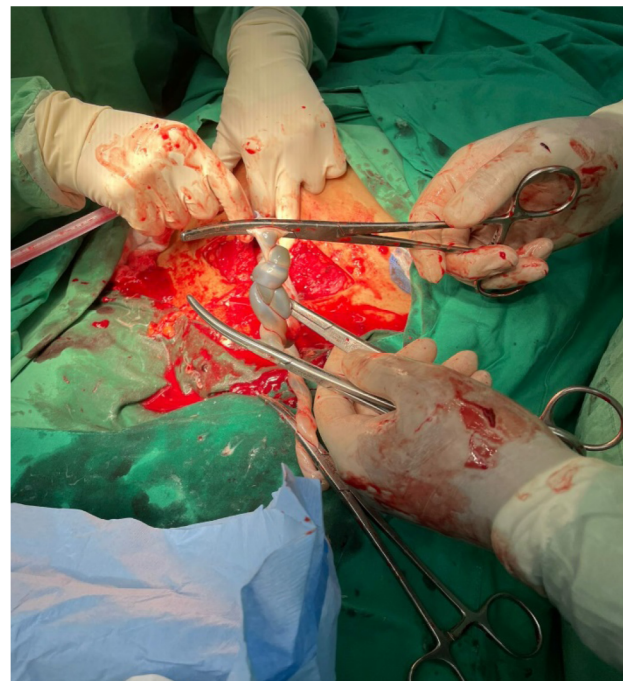

Entrecruzamiento de cordones de embarazo gemelar monocorial monoamniótico.