

IMÁGENES EN OBSTETRICIA

Presentación de cara

[Face presentation]

Osvaldo Reyes^{1,2}

¹Maternidad Hospital Santo Tomás; ²Sistema Nacional de Investigadores de Panamá.

Paciente de 25 años, G1P0 con gestación de 38 semanas. Acude en labor de parto con dilatación completa y presentación de cara.

Se pasa a expulsivo y se atiende parto vaginal de producto en presentación cefálica de cara, variedad mento anterior.

Nace producto masculino, apgar 9/9, peso 3,200g. Evolución neonatal satisfactoria.

Figura: Presentación de cara, mento anterior



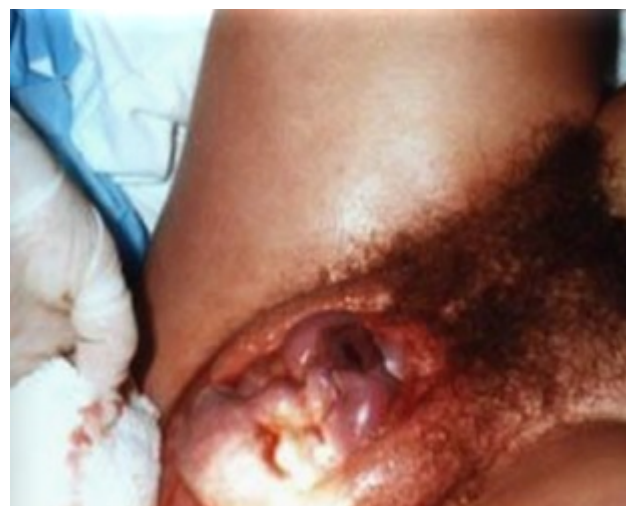

Autor correspondal:

Osvaldo Reyes

Correo electrónico:

oreyespanama@yahoo.es

Palabras claves: presentación de cara

Key words: face presentation

Aspectos bioéticos:

El autor declara no presentar conflicto de intereses ni financiamiento externo y obtención de consentimiento informado.

Fecha de Recibido:

05 de octubre de 2021

Fecha de Publicado:

17 de octubre 2021

English

Patient 25 years old, G1P0 with gestation of 38 weeks. She went into labor with complete dilatation and face presentation.

She went into labor and vaginal delivery of a product in cephalic presentation of the face, anterior mento variety. Male product was born, apgar 9/9, weight 3,200g. Satisfactory neonatal evolution.